Revista Ocronos. ISSN nº 2603-8358 (ed. digital) –2695-8201 Ocronos (ed. impresa)
Depósito legal: CA-27-2019
Revistamedica.com **- DOI:** https://doi.org/10.58842/OCRONOS

Tumor sincrónico primario múltiple de ovario y recto. A propósito de un caso

Ilustración 1. endoscopía digestiva baja con presencia de lesión estenosante de recto alto a 15 cm de margen anal

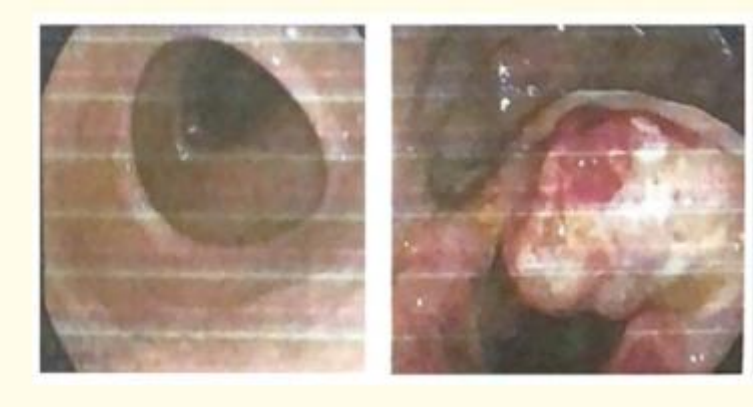

Ilustración 2. tomografía computada donde se evidencia la gran imagen anexial derecha