Revista Ocronos. ISSN nº 2603-8358 (ed. digital) –2695-8201 Ocronos (ed. impresa)
Depósito legal: CA-27-2019
Revistamedica.com **- DOI:** https://doi.org/10.58842/OCRONOS

Caso clínico: necrosis avascular de la cabeza femoral en paciente con antecedentes de síndrome antifosfolípido y uso de corticoides

Figura 1

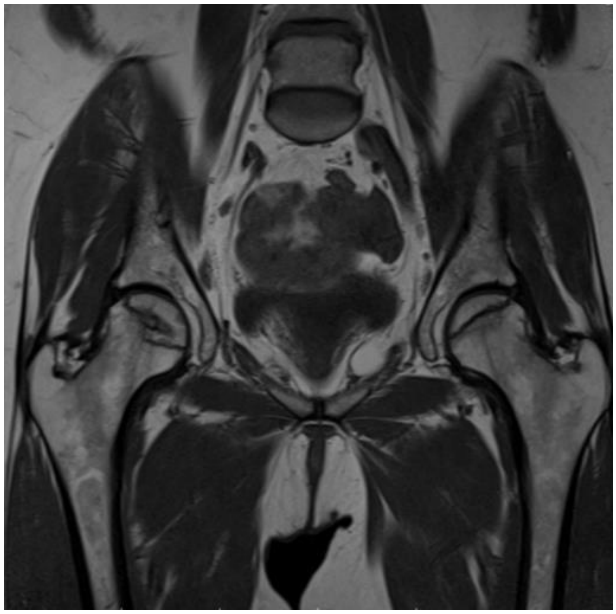

Revista Ocronos. ISSN nº 2603-8358 (ed. digital) –2695-8201 Ocronos (ed. impresa)
Depósito legal: CA-27-2019
Revistamedica.com **- DOI:** https://doi.org/10.58842/OCRONOS
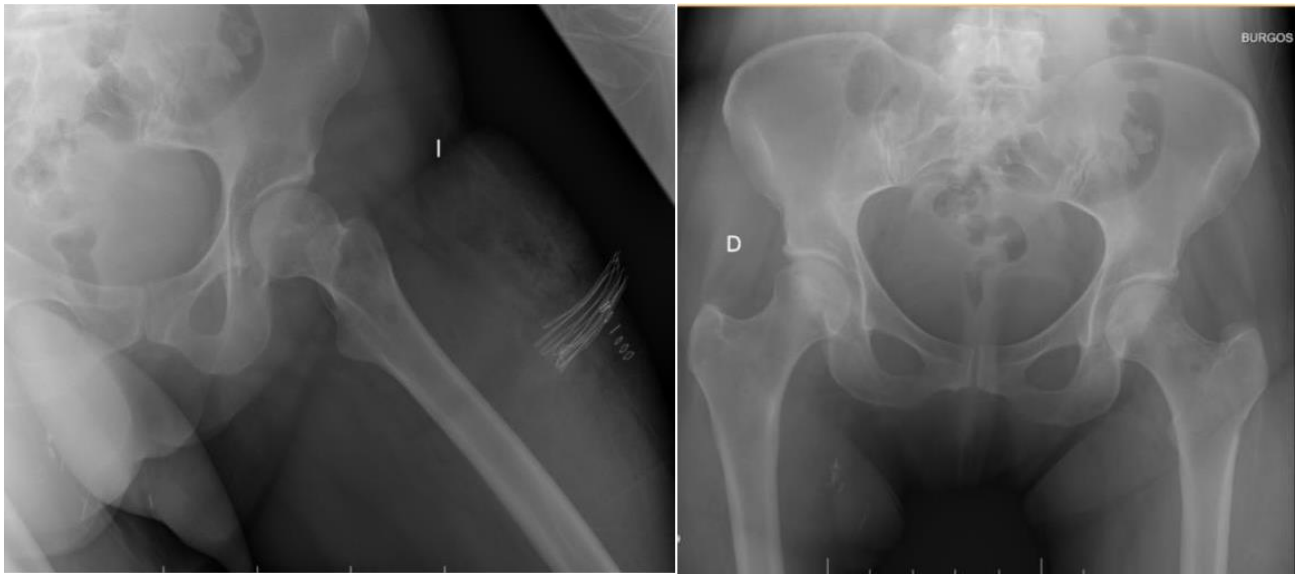
Figura 2