

## Contenido inusual de saco herniario, reporte de caso y revisión de la literatura



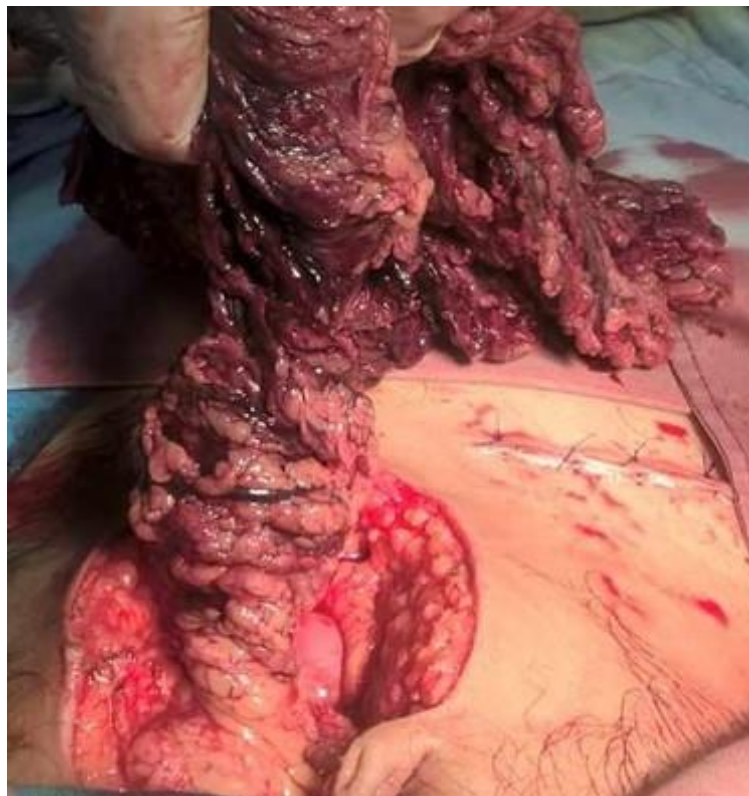

Figura 1: epiplón presente en hernia inguinal el cual no pudo extraerse por vía inguinal con compromiso vascular sin recuperar coloración tras su liberación.