

Osteomielitis y piomiositis secundaria a vacunación de hepatitis B: Reporte de caso

Figura 1: Imagen clínica al momento de la evaluación. Se observa área tumefacta en la cara lateral de muslo derecho



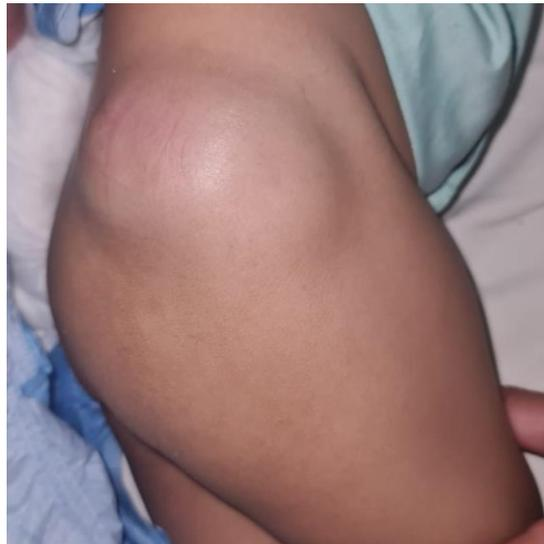

Figura 2: Radiografía en proyección anteroposterior de extremidades inferiores comparativas (fémur), observándose levantamiento de periostio a nivel de fémur en su tercio proximal (flecha).

