

Oclusión intestinal secundaria a divertículo de Meckel

Imagen 1. Radiografía de abdomen sin contraste, con presencia de niveles aéreos, sin gas distal, con presencia de edema inter-asa.



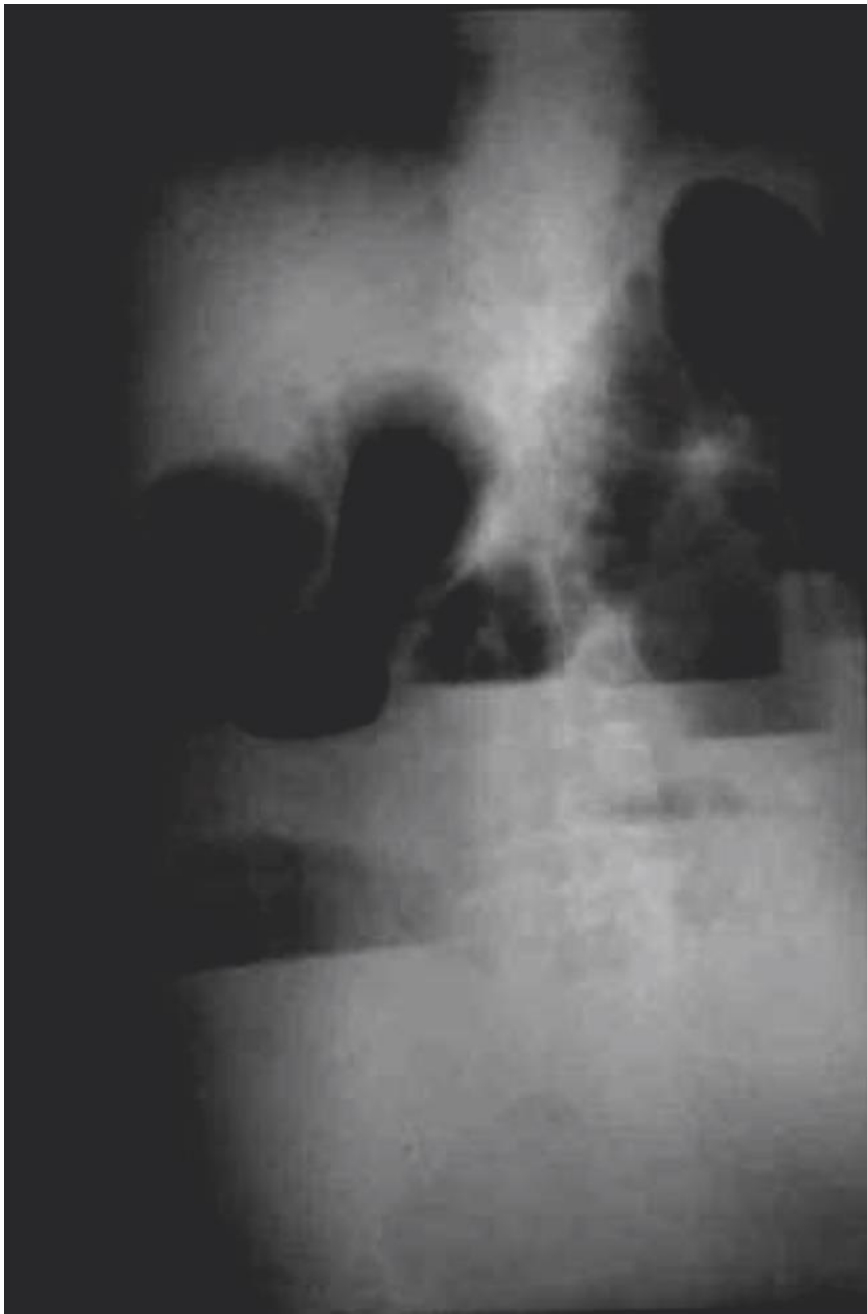

Imagen 2. Visualización de divertículo de Meckel con datos de necrosis, sin presentar perforación, delimitación de zona de necrosis.



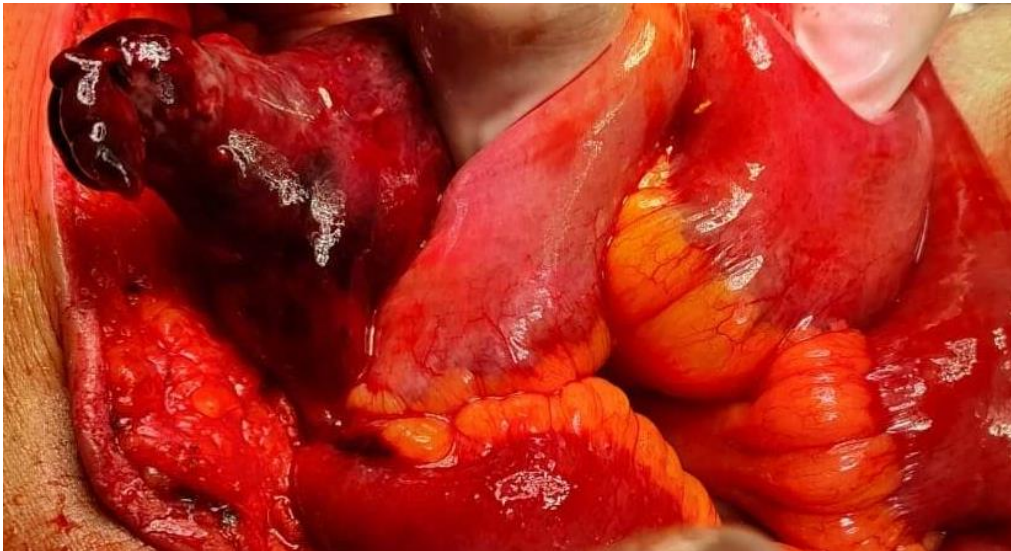

Imagen 3. Corte histológico de divertículo de Meckel, con presencia de áreas de necrosis, tejido gástrico.

