Oclusión completa del tronco coronario izquierdo, presentación clínica atípica. Reporte de un caso y revisión de la literatura



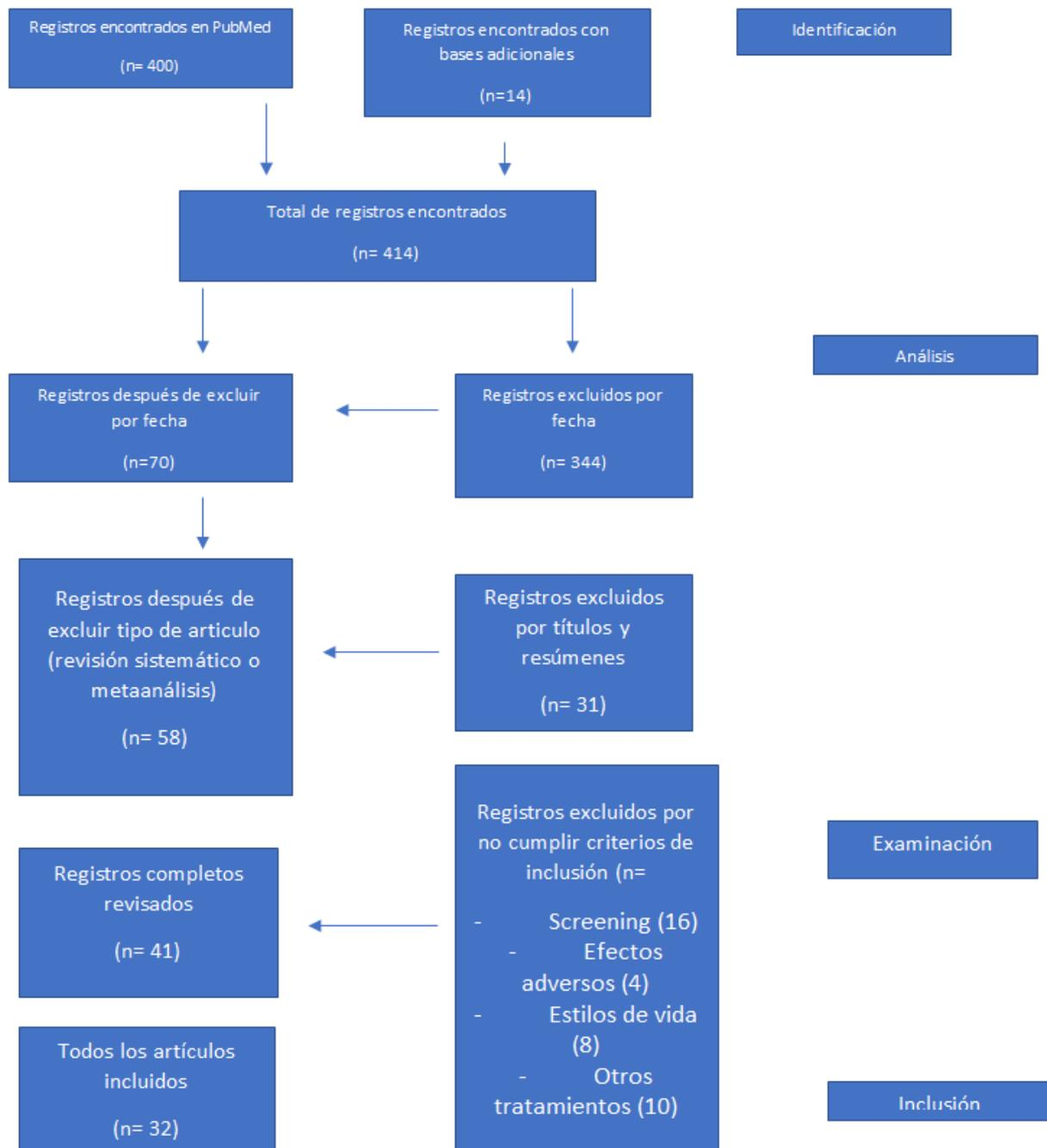

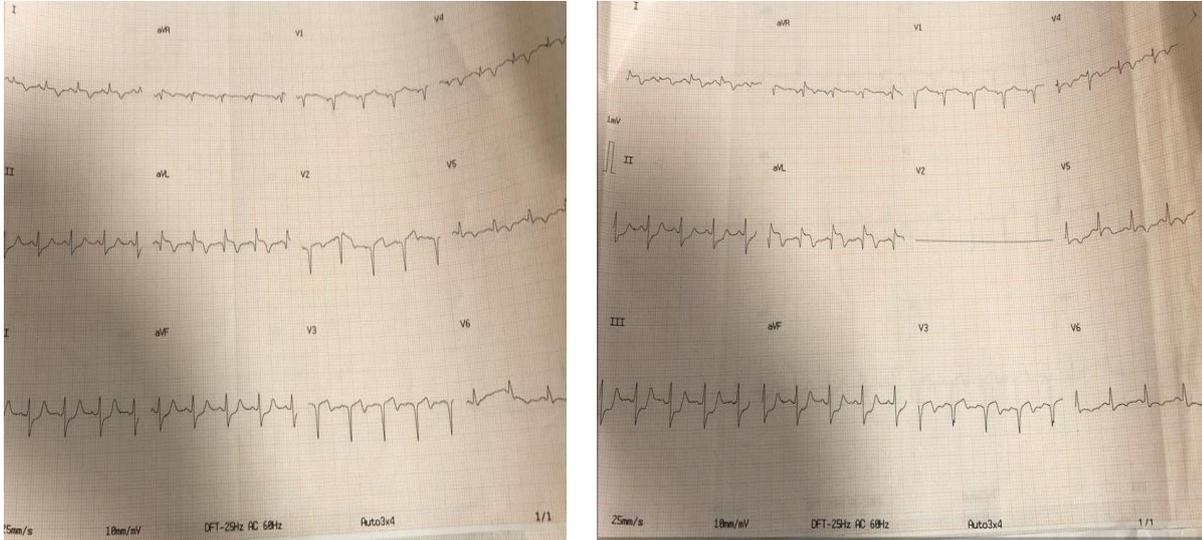

Figura 2a. Infarto antero-septal; antes de la trombolisis y Figura 2b . Infarto Antero-Septal; Post trombolisis.

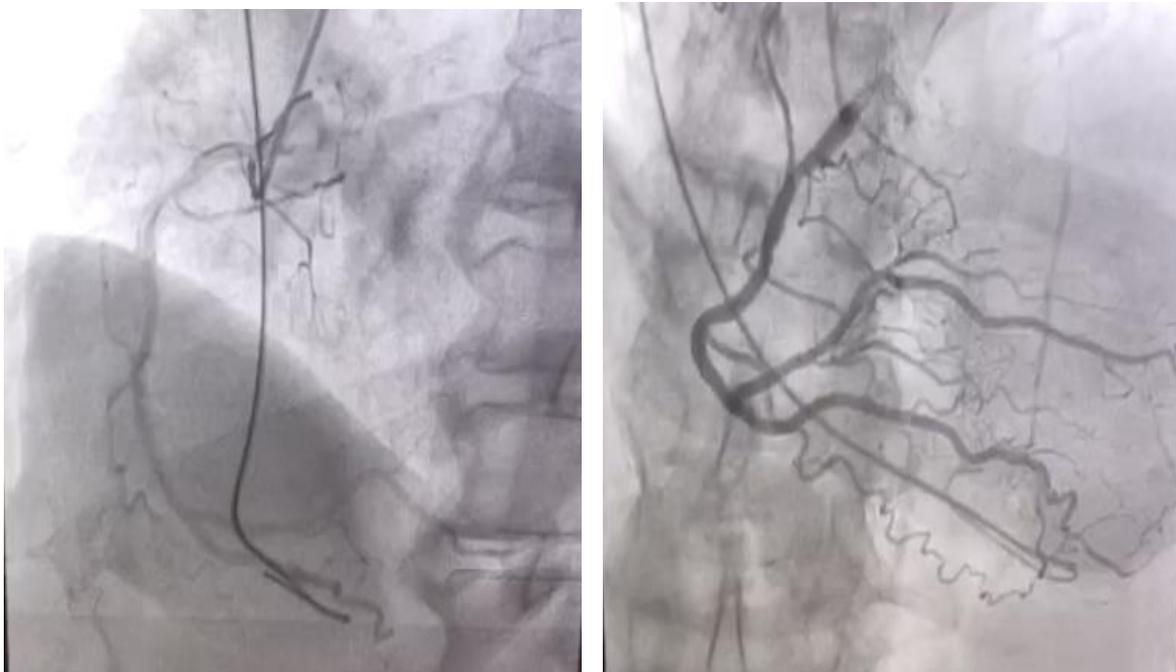

Figura 2c. Angiografía coronario con oclusión completa tronco coronario izquierdo y Figura 2d. Angiografía 24 horas después de la aplicación de Tirofiban y la reperfusion coronaria.