

Exantemas febriles de la infancia, situación en Ecuador

Ilustración 1. *Distribución* clásica de exantema causado por Paramixovirus –Sarampión



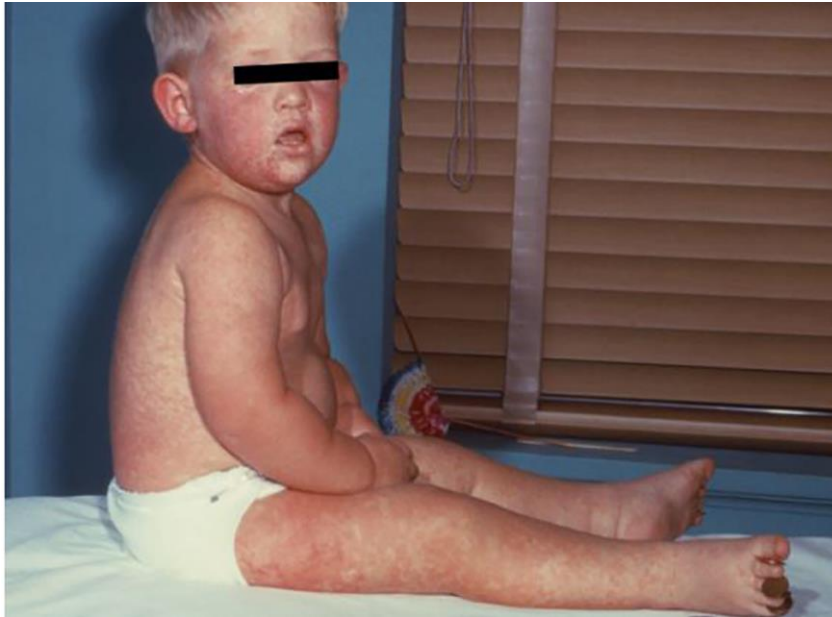

Ilustración 2 Distribución facial de exantema de Sarampión



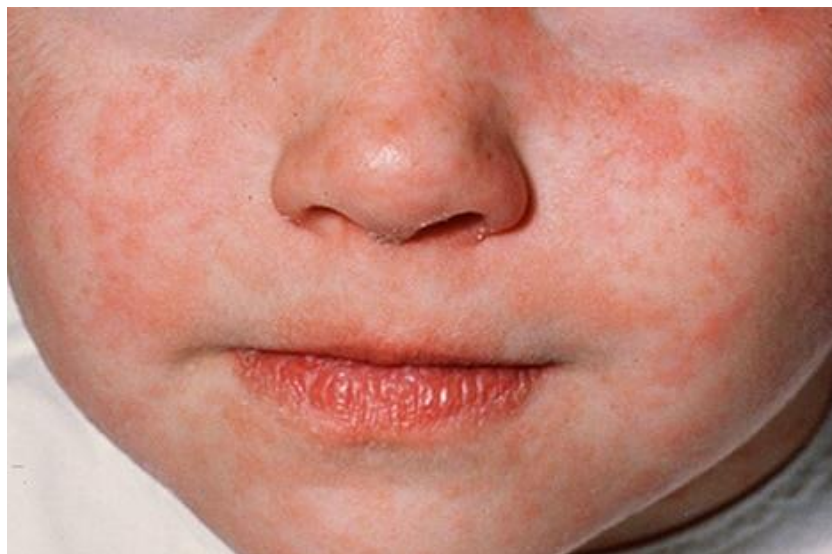

Ilustración 3. Distribución del clásico exantema de la Rubeola



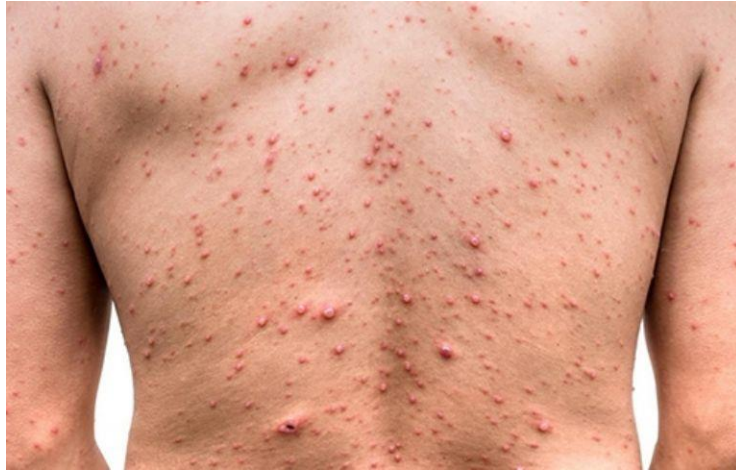

Ilustración 4. Roséola típica de paciente pediátrico



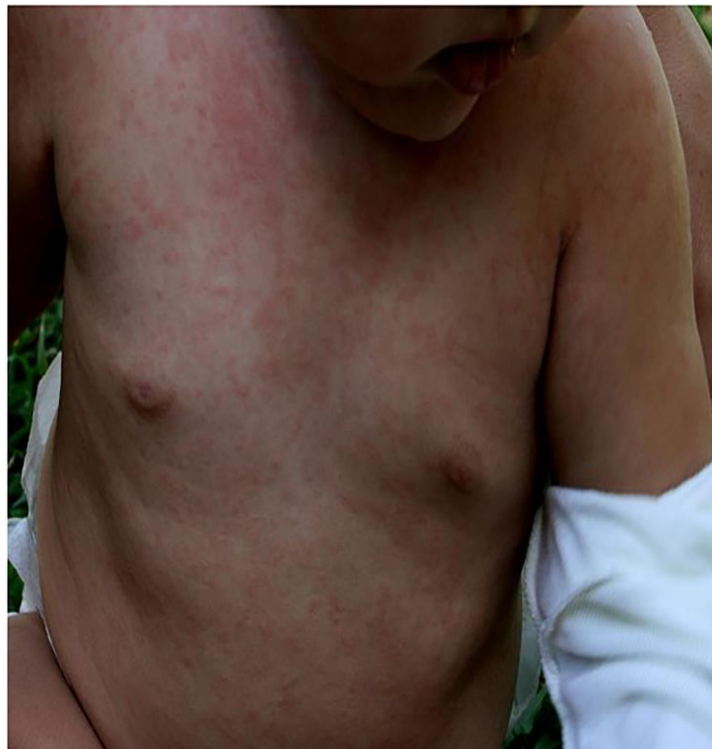

Ilustración 5. Exantema facial típico de Infección por Parvovirus B19



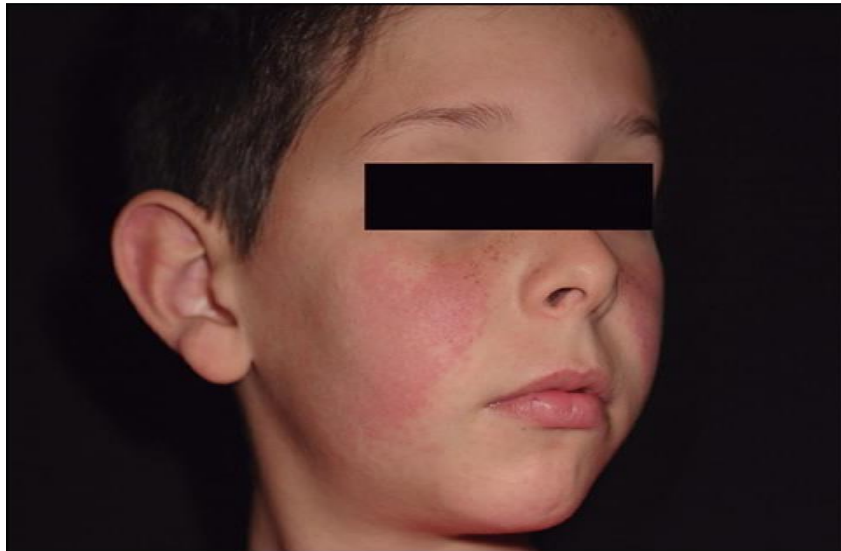

Ilustración 6. Distribución típica de Enfermedad Pie – Mano - Boca.

