

## Trauma Esplénico Pediátrico. Manejo conservador. Reporte de caso

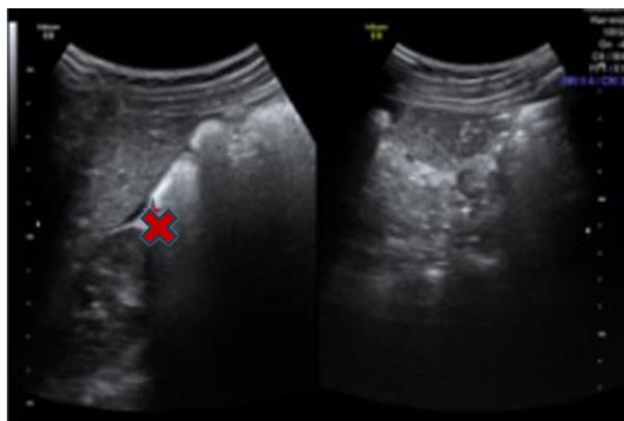

Figura 1. Ecografía de abdomen superior

✗ Líquido libre perilesional

Fuente: Servicio de Imagenología HE1



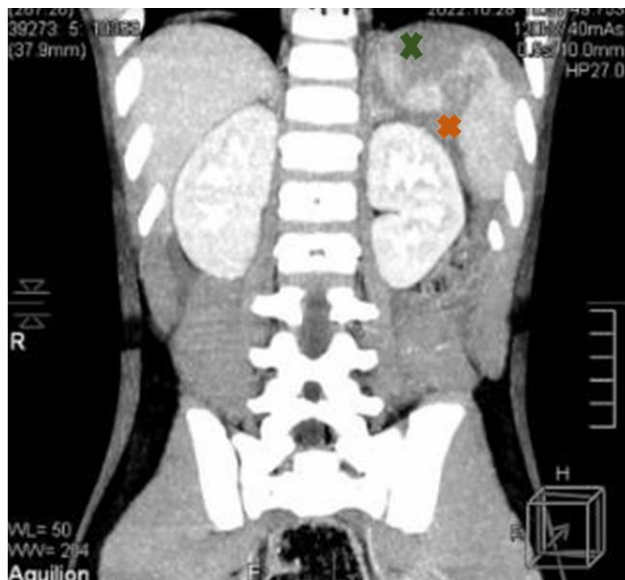

✗ Líquido libre perilesional.

✗ Hematoma Intraparenquimatoso

Figura 2. Tomografía simple y contrastada de abdomen y pelvis

Fuente: Servicio de Imagenología HE1



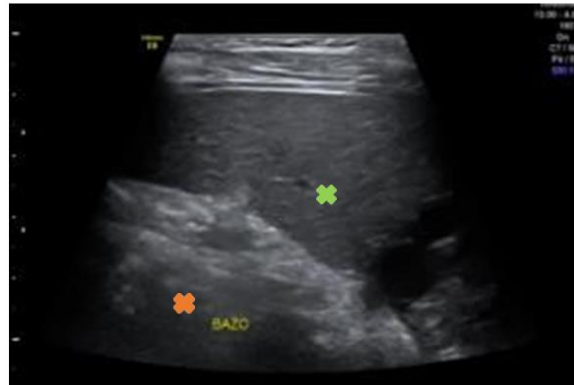

✕ Líquido laminar intracapsular

✕ Laceración esplénica profunda

Figura 3. Ecografía abdominal

Fuente: Servicio de Imagenología HE1



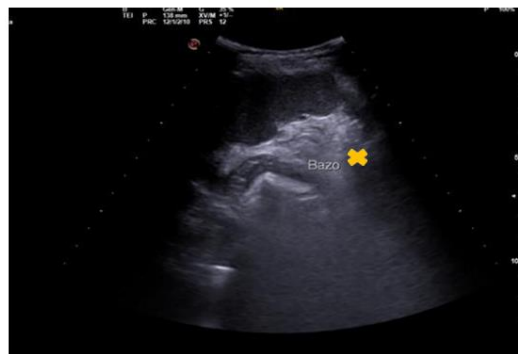

✕ Parénquima esplénico homogéneo sin lesiones

Figura 4. Ecografía de abdomen superior

Fuente: Servicio de Imagenología HE1

## Anexos

|                 | Clase WSES | AAST | ESTADO HEMODINAMICO |
|-----------------|------------|------|---------------------|
| <b>LEVE</b>     | WSES I     | I-II | ESTABLE             |
| <b>MODERADO</b> | WSES II    | III  | ESTABLE             |
|                 | WSES III   | IV-V | ESTABLE             |
| <b>SEVERO</b>   | WSES IV    | I-V  | INESTABLE           |

Tabla 1: Clasificación de la World Society of Emergency Surgery (2017) Tomado de (7)