

Teratoma quístico maduro ovárico bilateral: reporte de un caso

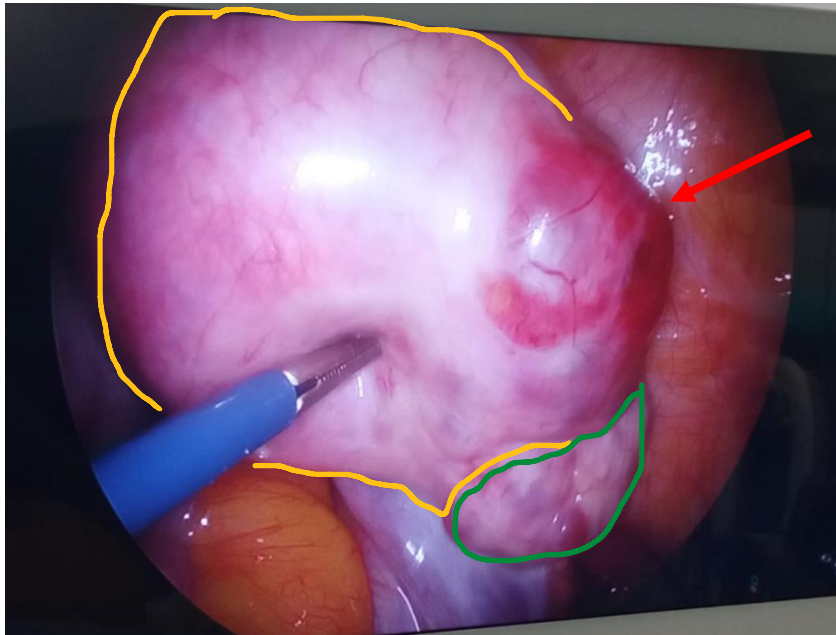

Figura 1. Ovario izquierdo con quiste de 15 cm (línea amarilla). Se aprecia folículo ovulatorio en polo inferior (flecha roja) y porción de ovario sano (línea verde).

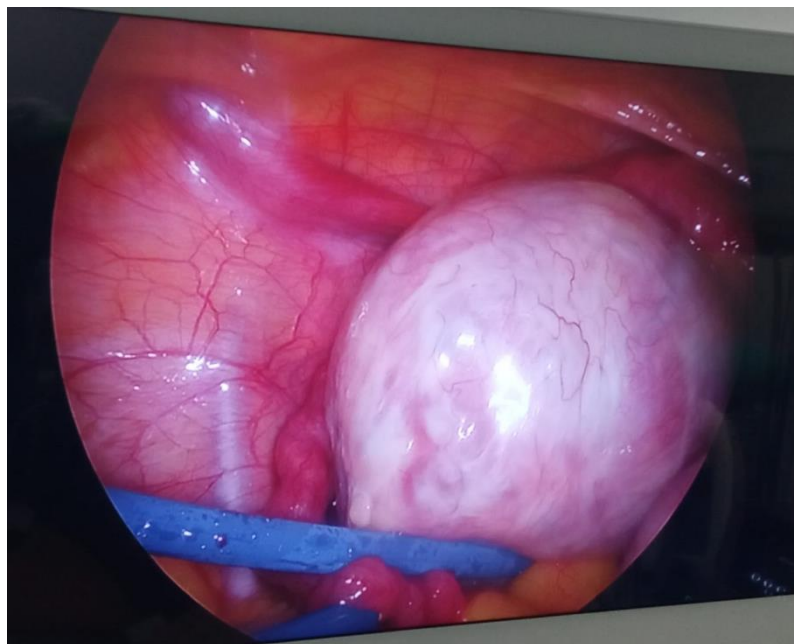

Figura 2. Ovario derecho con quiste de 7 cm, de superficie lisa y nacarada.

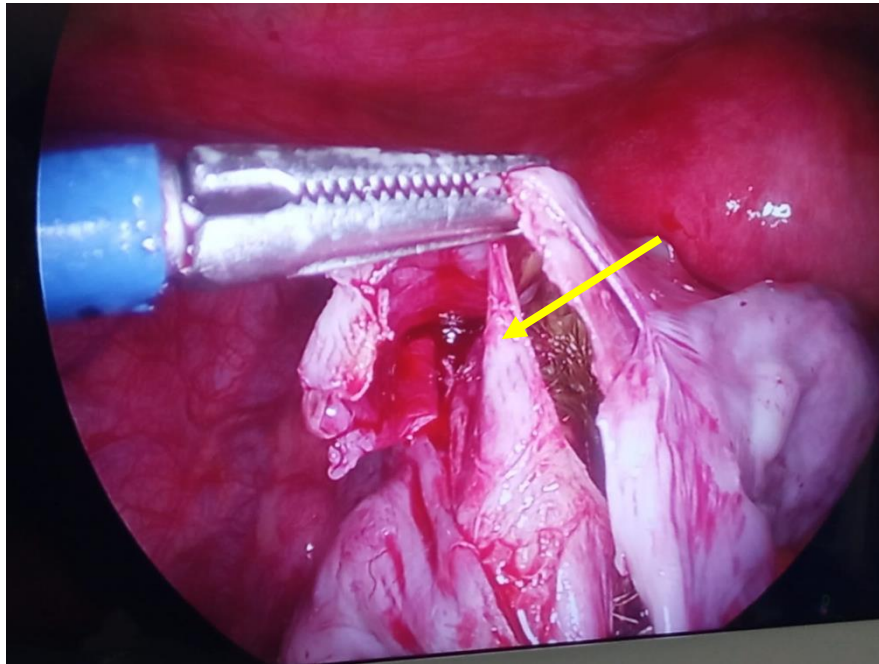

Figura 3. Apertura de quiste de ovario derecho, visualizándose tejido graso y piloso en su interior (flecha amarilla).