Revista Ocronos. ISSN nº 2603-8358 (ed. digital) –2695-8201 Ocronos (ed. impresa)
Depósito legal: CA-27-2019
Revistamedica.com **- DOI:** https://doi.org/10.58842/OCRONOS

Luz en la oscuridad: Diagnóstico, tratamiento y evolución del retinoblastoma en una paciente pediátrica

Exámenes complementarios

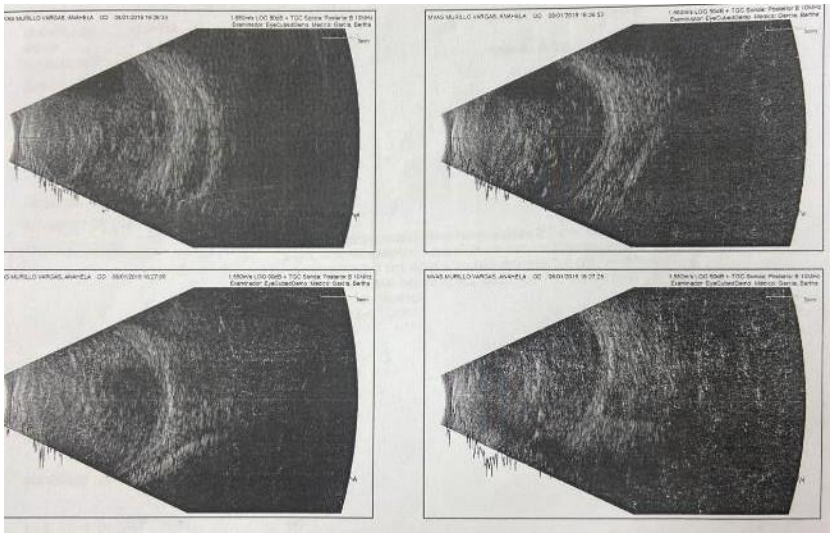

Imagen 1 Ecografía ojo derecho
Volumen en promedio, cavidad vítrea con imágenes hiperecogénicas de mediana y alta reflectividad, de aspecto calcificado que sugiere presencia de retinoblastoma aparente retina aplicada, sugiere retinoblastoma endofítico. Nervio óptico de aspecto normal correlacionar con clínica.

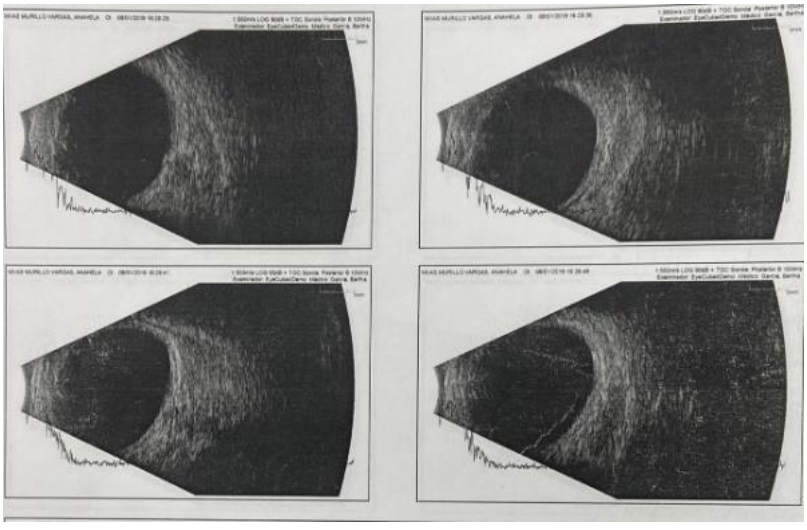

Imagen 2
Volumen promedio, cavidad vítrea libre de opacidades, retina aplicada. No tumores coroides normal. Nervio óptico de aspecto normal.

Revista Ocronos. ISSN nº 2603-8358 (ed. digital) –2695-8201 Ocronos (ed. impresa)
Depósito legal: CA-27-2019
Revistamedica.com **- DOI:** https://doi.org/10.58842/OCRONOS

Imagen 2 Enucleación de ojo derecho

Imagen 3. Prótesis oftálmica de ojo derecho