

Lesión de colon tras traumatismo abdominal contuso, una entidad inusual: reporte de un caso

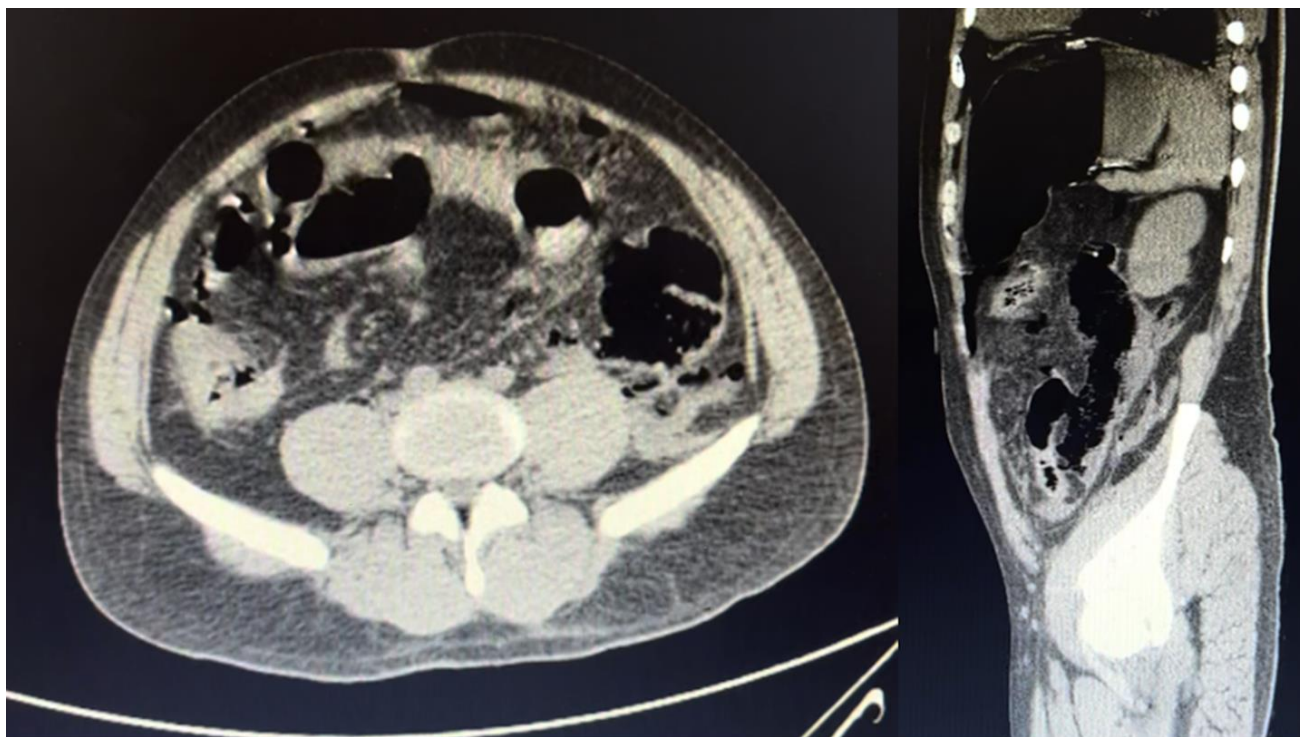

Figura 1



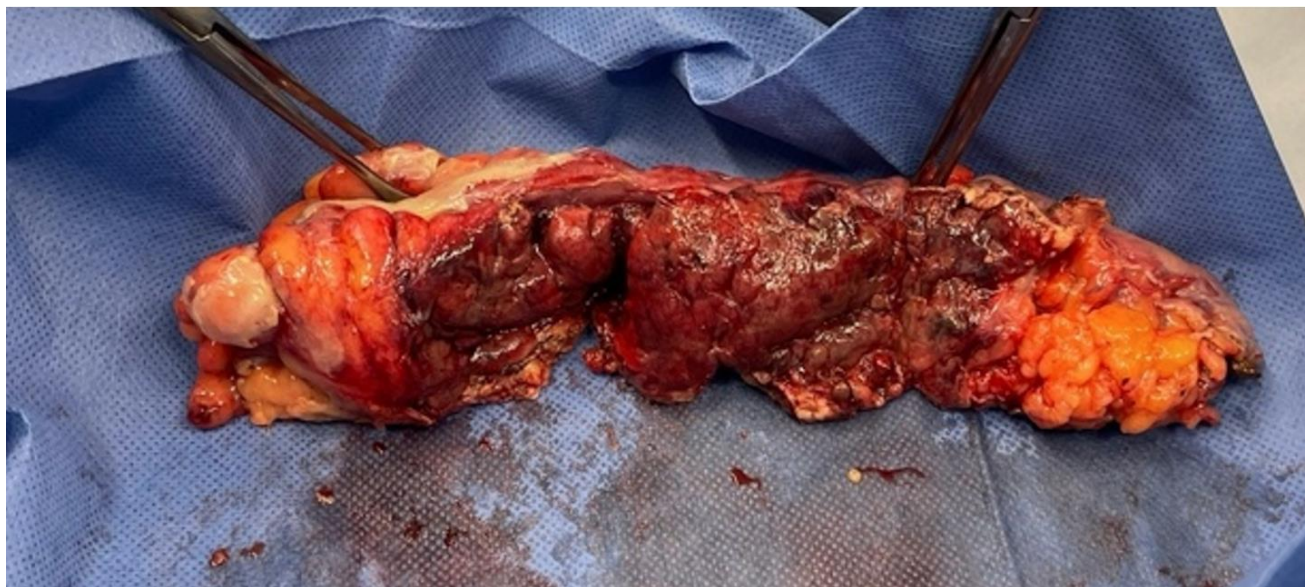

Figura 2

Tabla 1. Escala de trauma de colon de la sociedad americana de cirugía de trauma.		
Grado	Tipo de lesión	Descripción de la de lesión
I	Hematoma	Contusión o hematoma sin desvascularización
	Laceración	Espesor parcial, no perforación
II	Laceración	Laceración <50% de la circunferencia del colon
III	Laceración	Laceración $\geq$ 50% de la circunferencia sin sección
IV	Laceración	Transección del colon
V	Laceración	Transección del colon con pérdida de segmento tisular
	Vascular	Segmento desvascularizado