

Prurito vulvar en mujer postmenopáusica: reporte de un caso

Claudia Pilar Clemente Tomás 1, Laura Moreno Sanz 2, Lydia Parrilla Garfella 3, Nieves Pérez Moreno 3, Ángela Soler Costa 3, Ana Sospedra Rubio 3.

1 Facultativo Especialista en Obstetricia y Ginecología. Hospital General Obispo Polanco, Teruel, España.

2 Enfermera Especialista en Obstetricia y Ginecología. Hospital General Obispo Polanco, Teruel, España.

3 Enfermera Especialista en Obstetricia y Ginecología. Hospital Universitario Doctor Peset, Valencia, España.



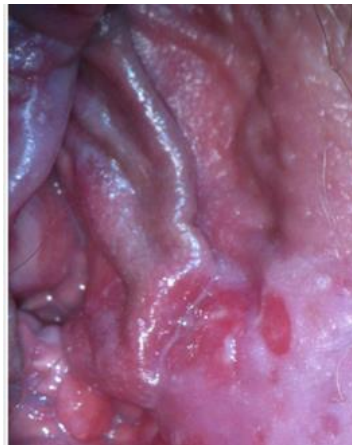

Figura 1. Lesión ulcerada con bordes sobreelevados en surco interlabial izquierdo.