

Telangiectasia hemorrágica hereditaria. A propósito de un caso clínico

Imagen 1 y 2. Endoscopia gastrointestinal en la cual se observa lesión eritematosa en la mucosa sin presentar otras imágenes sugestivas de



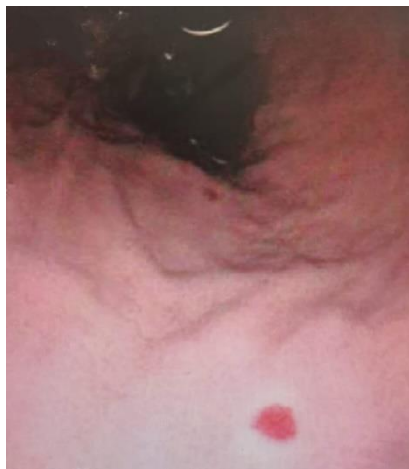

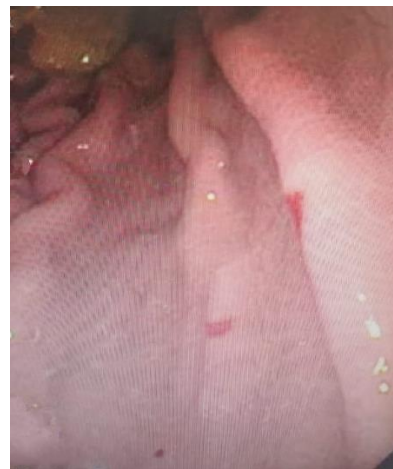

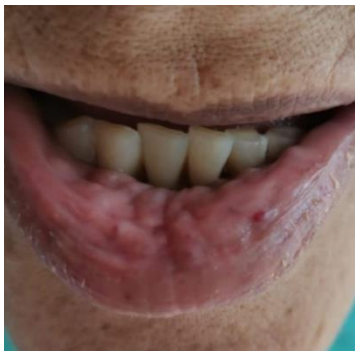

Imagen 3. Mucosa de labio con malformación arteriovenosa.



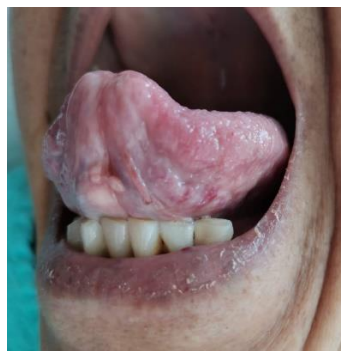

Imagen 4. Lengua con lesiones eritematosas diseminadas.



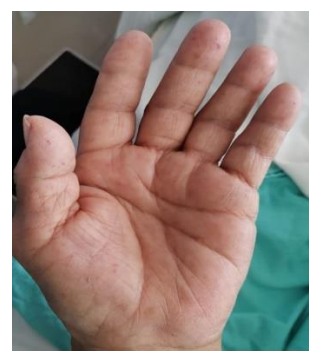

Imagen 5. Telangiectasias en región palmar que desaparecen a digitopresión.