

Beta talasemia mayor: Reporte de caso, en un niño de 4 años de edad

Figura 1. Prominencia frontal y de malares.



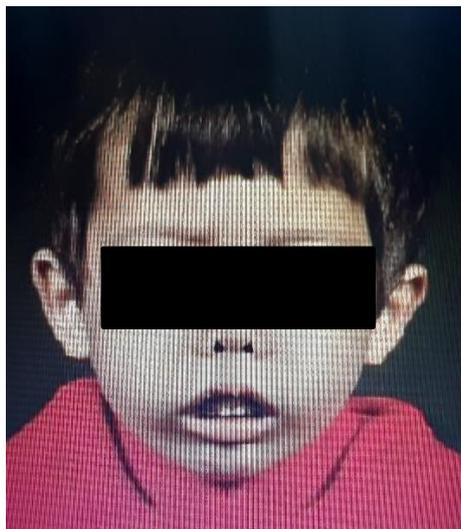

Figura 2. Electroforesis de hemoglobina.

