

Miomectomía por vía vaginal durante el embarazo: Reporte de caso



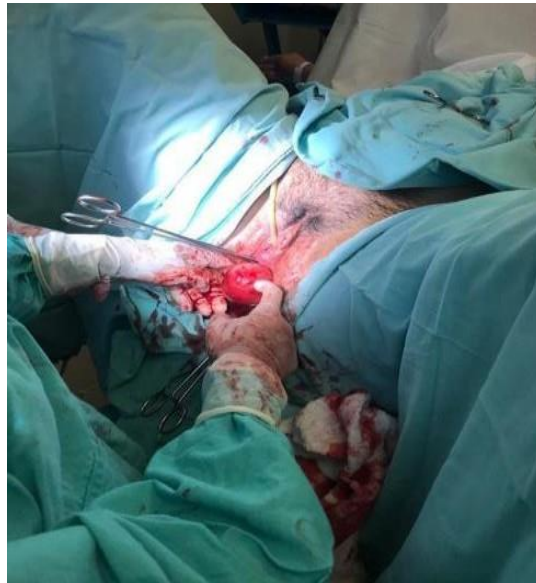

Imagen 1.1: Mioma pediculado.



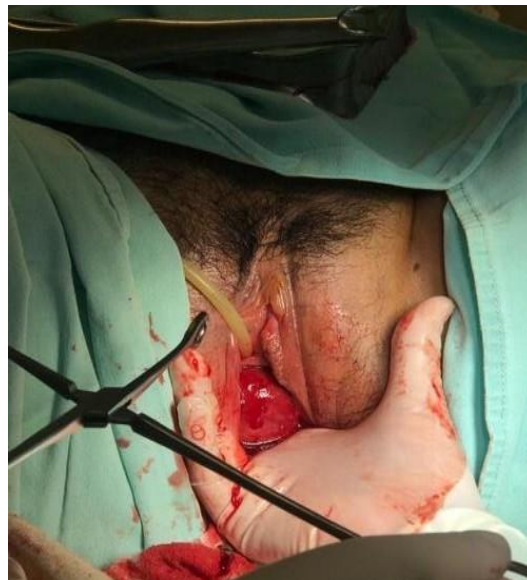

Imagen 1.2: Pinzamiento de mioma abortado.



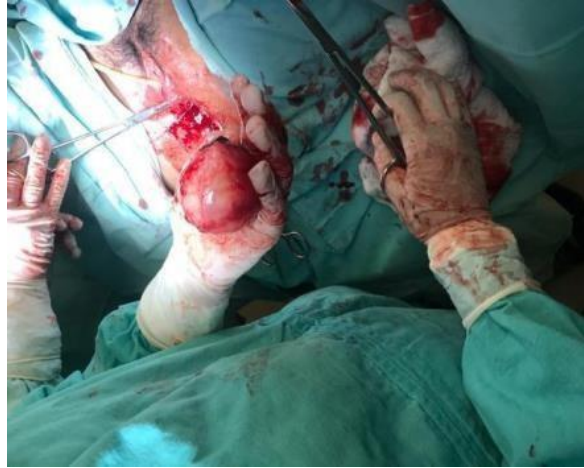

Imagen 1.3: Pieza quirúrgica correspondiente a leiomioma uterino.