

## Leishmaniasis Cutánea en Paciente Femenina de 20 años. A propósito de un caso clínico



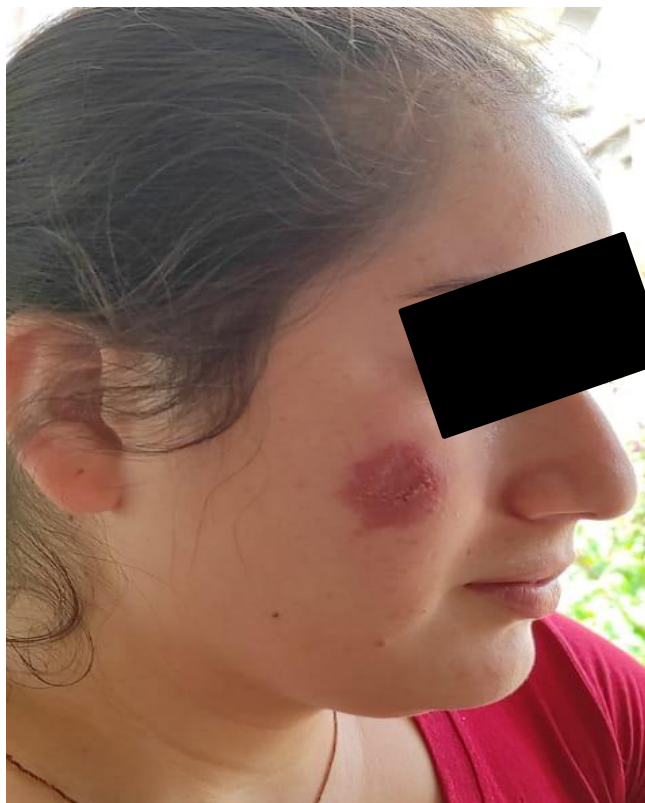

*Figura 1. Paciente de 20 años, herida ulcerosa.*

### EXÁMENES DE LABORATORIO

**Tabla 1.** Hemograma:

SERIE ROJA	Unidad	Rango Normal	Resultados
Glóbulos rojos	M/uL	4.2- 5,1	<b>4,3</b>
Hemoglobina	g/dL	12,0-16,0	<b>13,3</b>
Hematocrito	%	37,0-47,0	<b>33,9</b>
MCV	fL	81.0 – 99.0	<b>91,8</b>
MCH	pg	21,0-32,0	<b>21,9</b>
MCHC	g/dl	32.0 – 36.0	<b>36,5</b>

  

SERIE BLANCA	Unidad	Rango Normal	Resultados
Glóbulos blancos	K/uL	4.8-10,8	<b>9,0</b>
Linfocitos	K/uL	1,1-3,2	<b>1,4</b>
Linfocitos %	%	30,5-42,5	<b>40,4</b>
Neutrófilos	K/uL	2,000-7,000	-----
Neutrófilos %	%	40.0-70.0	<b>62,6</b>
eosinófilos	k/ul	0.0-0.5	<b>0.2</b>
eosinófilos	%	0.5-2.9	<b>0.6</b>

#### DIAGNÓSTICO FINAL

- Leishmaniasis cutanea (figura 2)



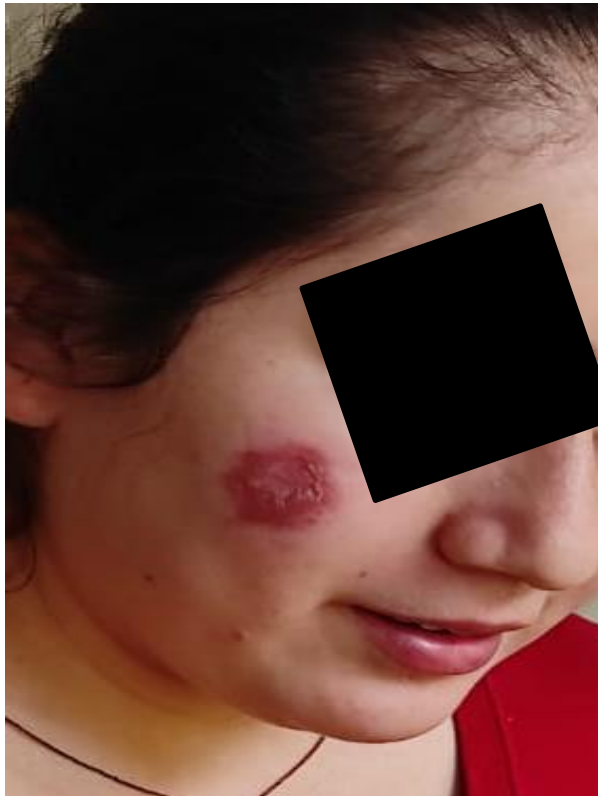

*Figura 2. Paciente de 20 años, herida ulcerosa.*