

Meningioma cerebral en paciente masculino. Reporte de caso y revisión de literatura

Tabla 1. Resultados de biometría hemática a paciente ingresado en Hospital General Isidro Ayora.

Biometría Hemática

	Valor	Referencia
Glóbulos blancos	14.9 k/uL	3,5-10 (103/mm ³)
Linfocitos	3,3 %	20-30%
Monocitos	3,8%	1-3%
Neutrófilos	61.3%	50-70%
Eosinófilos	0,1 %	0-1%
Basófilos	0,1 %	0-1%
Glóbulos Rojos	5,4	3,5-5,1
Hemoglobina	15,2 mg/dl	11-16,5 mg/dL
Hematocrito	42,9 %	30-54 %
VCM	91 fL	80-100fL
MCHC	32,9	
Plaquetas	260	250-450 x 10 ²
Volumen medio plaquetario	8,4	
TP	11.0 seg.	
TTP	11.0 seg.	

Tabla 2. Resultados de la Química Sanguínea a paciente ingresado en Hospital General Isidro Ayora.

Química Sanguínea

	Valor	Referencia
BUN	7,48	
Urea	16mg/dl	10-50 mg/dl
Creatinina	0,7mg/dl	05-1,3 mg/dl
AST	142.0 UI/L	0-37 UI/L
ALT	52.0 UI/L	5-31 UI/L
Fosfatasa Alcalina	94.9 UI/L	
GGT	112.0 UI/L	
Glucosa Basal	77.0mg/dl	76-110 mg/dl
VIH	No reactivo	
VDRL	No reactivo	

1.1. Resonancia Nuclear Magnética simple y contrastada de Encéfalo

Figura 1. RNM simple de encéfalo corte axial (A) y corte coronal (B) que muestra la presencia de masa ocupante parietal izquierda y desviación de línea media (flechas).

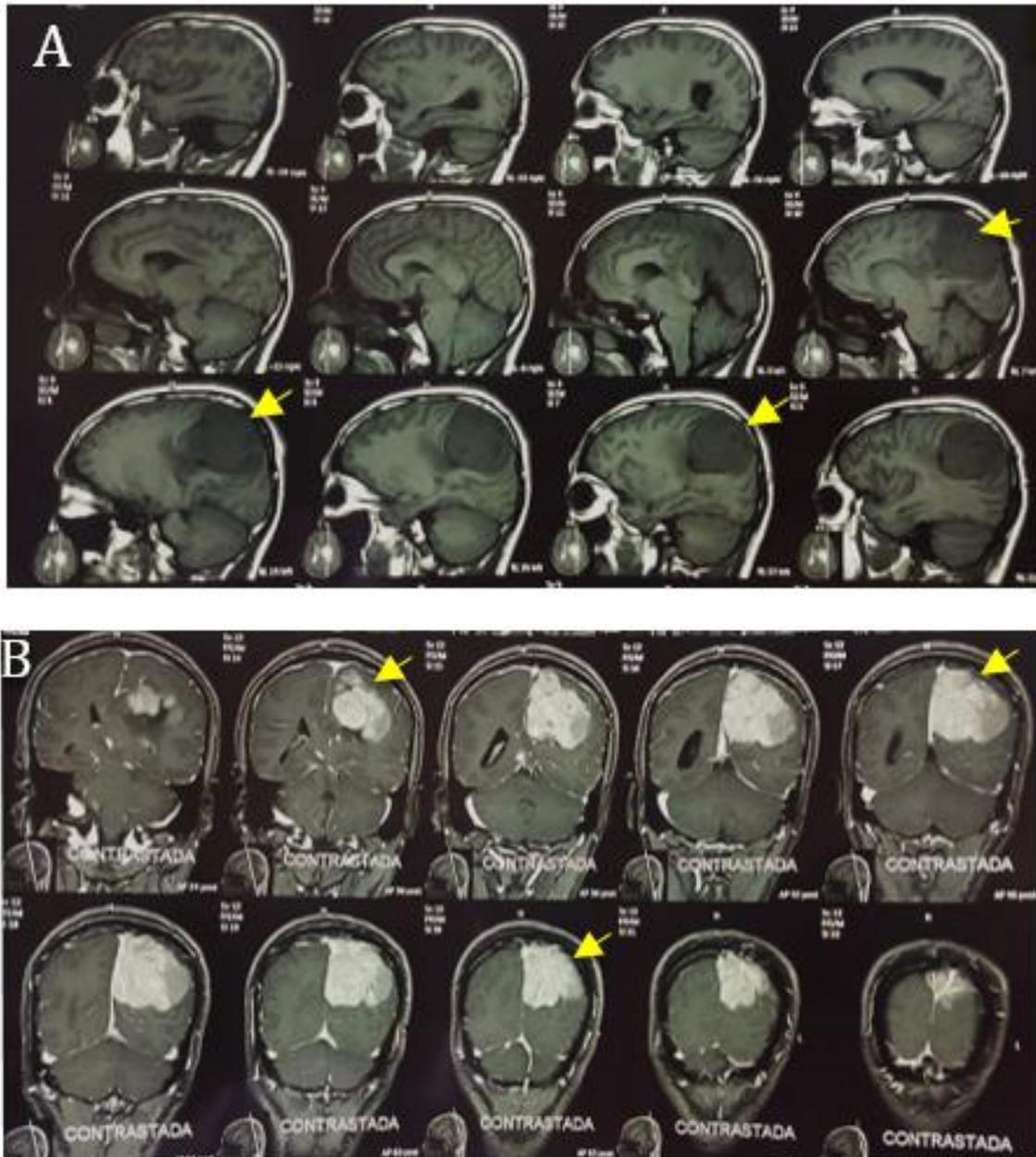

Figura 2. RNM simple de encéfalo corte sagital (A) y contrastada corte coronal que muestra la presencia de masa ocupante parietal izquierda con reforzamiento al captar contraste (B)(flechas).

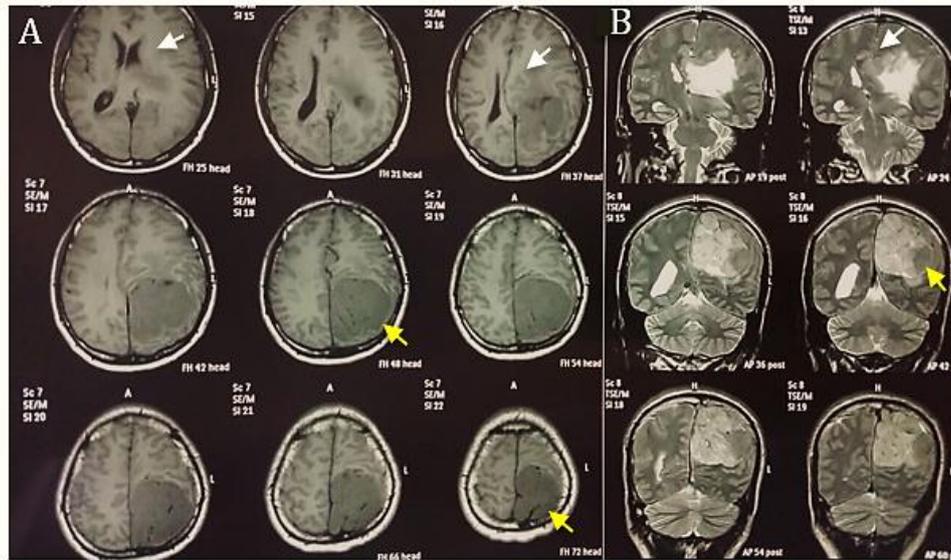

Figura 3. Intervención quirúrgica a nivel parietal izquierdo, lográndose exéresis de tumor parietal izquierdo (A) y (B).

