

Osteonecrosis mandibular. A propósito de un caso

Figura 1- Exposición ósea en mandíbula izquierda. Abril 2016.



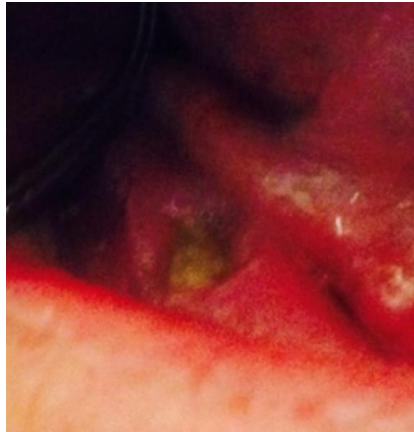

Figura 2- Evolución clínica de la lesión. Junio 2016



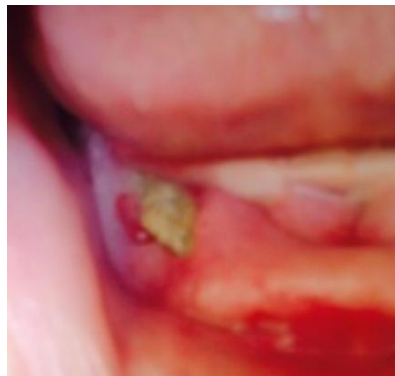

Figura 3- Evolución clínica de la lesión. Abril 2017



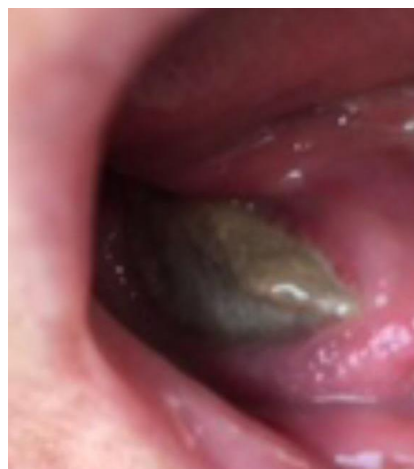

Figura 4- Exposición ósea asintomática. Diciembre 2018



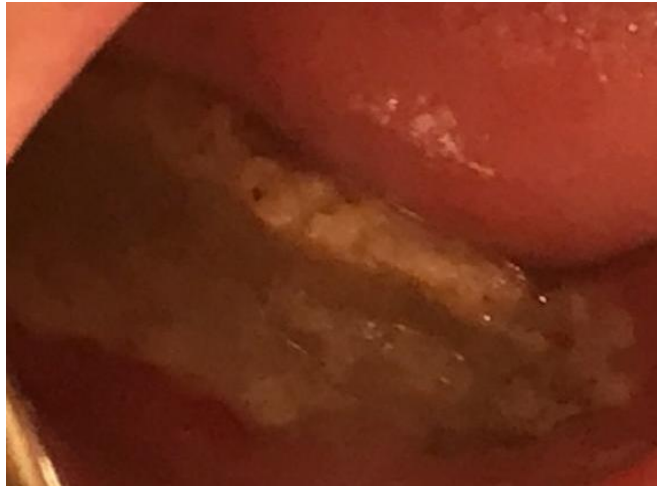

Figura 5- Radiografía panorámica con persistencia de la osteonecrosis mandibular.

