

Caso clínico: estudio de las necesidades y pautas de actuación a seguir en el tratamiento de un paciente con hidrocefalia. FIGURAS



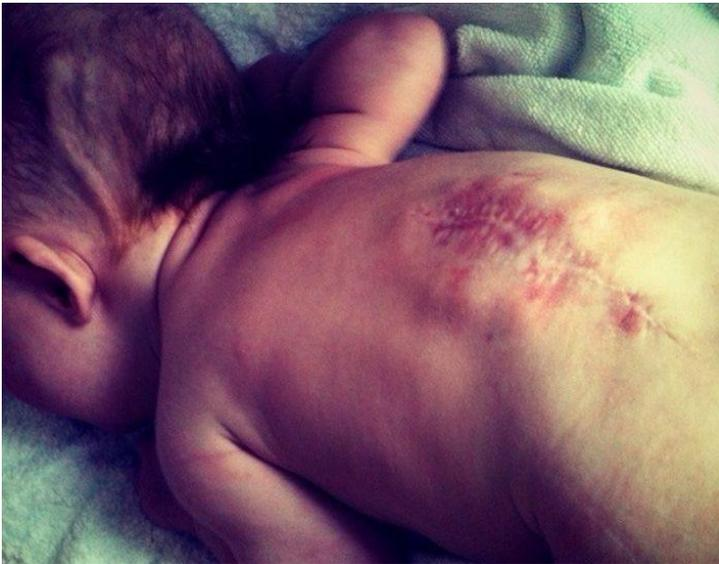

Figura 1. Resultado de la operación de la espina bífida.



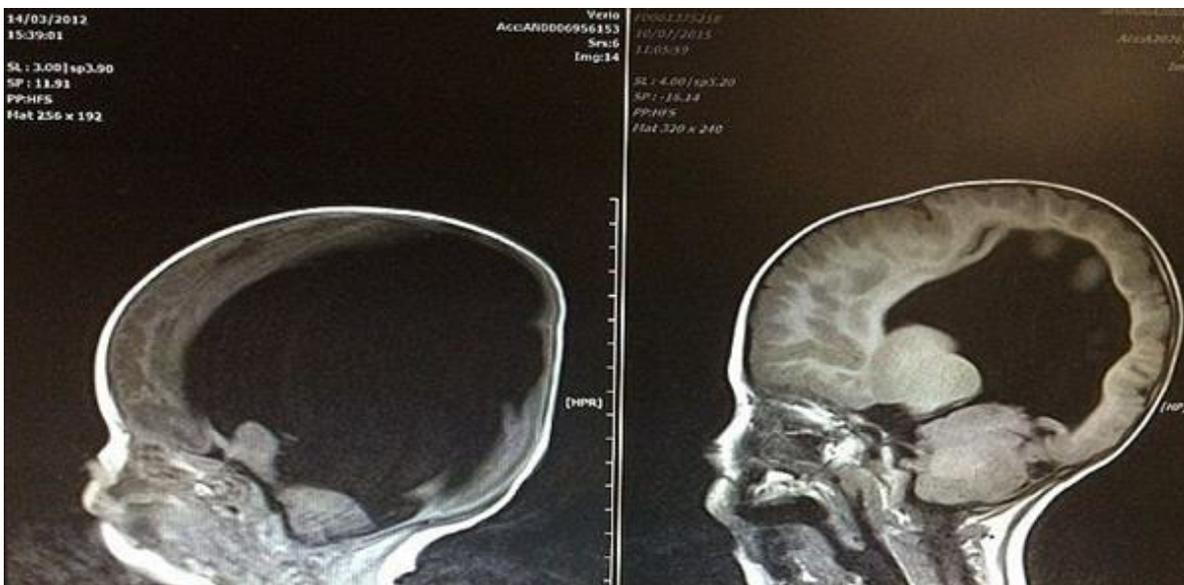

Figura 2. Comparativa de la evolución del cerebro del paciente.



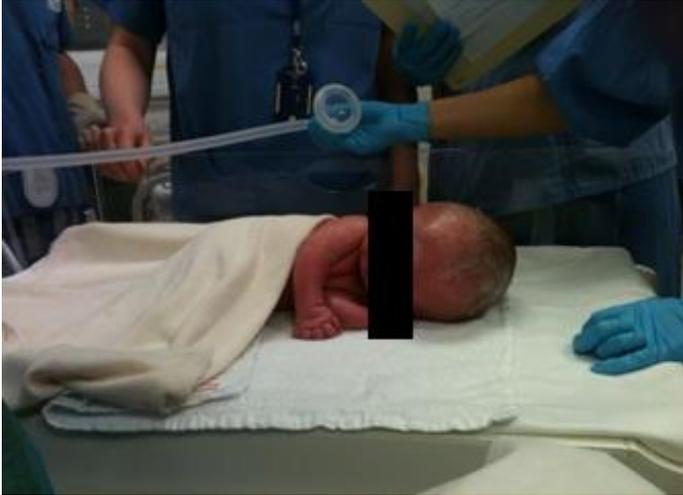

Figura 3. Apreciación del amplio tamaño de la frente y cabeza del paciente.

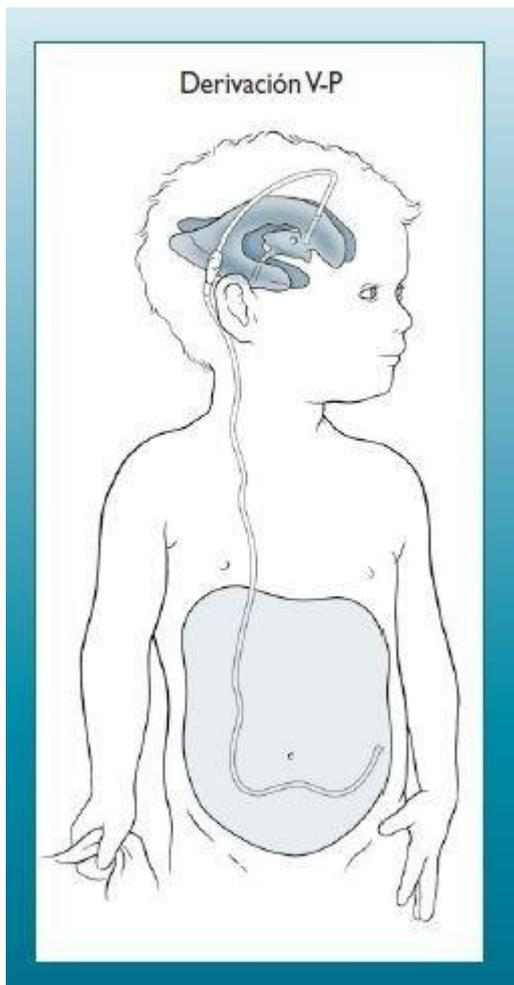

Figura 4. Esquema de la derivación.



Figura 5. Paciente en silla de ruedas.



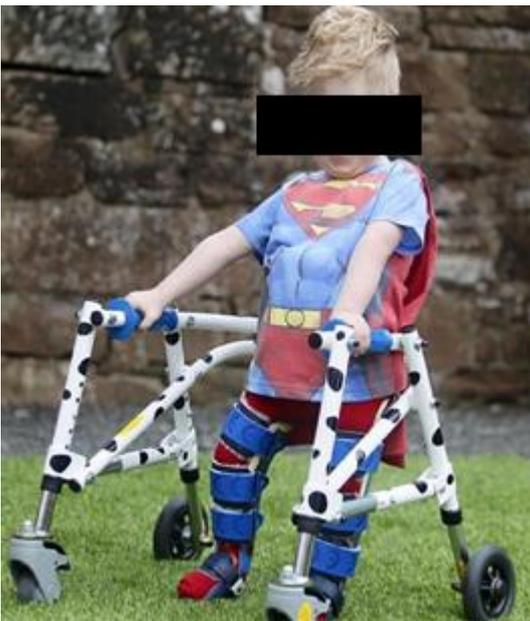

Figura 6. Paciente en aparato homologado para ejercitar la movilidad.